



SLOVENSKÝ RETRIEVER KLUB

Štefánikova č. 10, 811 05 Bratislava, reg. č. VVS/1-900/90-7634, č.ú. 11489577/0900, IČO 31787355, DIČ 2021393330

Vyhodnotenie röntgenogramov bedrových kĺbov na dyspláziu bedrových kĺbov (DBK) u psov podľa FCI

Radiographic Evaluation of the Hip Joints For HD in dogs according to FCI

1. ÚDAJE O PSOVI (information about the dog):

Meno psa (Dog's name): DOLLY JOLLY Amazing Love Plemeno (Breed): Labrador Retriever
Dátum narodenia (Date of birth): 13.03.2011 Pohlavie (Sex): SÚKA Číslo zápisu v plemennej knihe (Registration number in pedigree book): 4736 Číslo tetovania alebo Číslo mikročipu (Tattoo number or Microchip number): 4736 Otec (Father): Mallorn's HONEY BEAR
Matka (Mother): CHANNARY Sun in their eyes Meno majiteľa (Owner's name): by: KLUČKA FRANTIŠEK
Telefón (Phone no.): +421 908 790083 Adresa (Address): IŽA, Melodnová rad 415, 94639 SLOVENSKO

Kontrola identifikácie psa (Dog's identification control):

Potvrdzujem pravosť údajov (I confirm, that the informations stated above are correct):

podpis majiteľa (the owner's signature) Klučka

2. ÚDAJE O RTG VYŠETRENÍ (Radiographic exam information):

Dátum zhotovenia röntgenogramu (Date of radiograph): 29. III. 2012
Zhotovil (Radiograph performed by: name, licence number): VETERINÁRNA POLIKLINIKA Komjatická č. 65 940 63 Nové Zámky
Adresa (Address): Komjatická č. 65 940 63 Nové Zámky
Kontakt (Contact): 0903 731 002 Pečiatka a podpis (Stamp and signature): K. Klučka



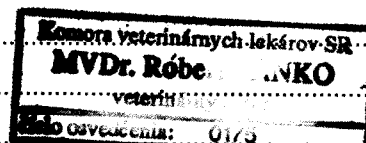

3. VYHODNOTENIE RTG – DBK

Dysplázia bedrového kĺbu

Radiographic Evaluation (Hip dysplasia – HD)

- A – bez DBK (without HD)
B – hraničná (on borderline)
C – slabá DBK (mild HD)
D – stredná DBK (moderate HD)
E – ťažká DBK (severe HD)

Výsledok (result)

vpravo
(right)

A

R

vľavo
(left)

A

L

Celková anestézia (General Anaesthesia)

dysplázia bedrových kĺbov (Hip dysplasia)

.....
.....
.....
.....
.....

anestetikum
(anaesthetic)

Butamidol + Domitor
Ketamin

dávka v mg.kg⁻¹
(dose in mg.kg⁻¹)

Kvalita röntgenogramu:
(Quality of X-ray)

a veľmi dobrá
a. very good

b. dobrá
b. good

c. nevyhovujúca
c. insufficient

Poloha na röntgenograme:
(Position in X-ray)

a veľmi dobrá
a. very good

b. dobrá
b. good

c. nevyhovujúca
c. insufficient

Dátum hodnotenia: 29. III. 2012
(Date of evaluation)



Podpis (Signature) K. Klučka